Vejledning: Fremsøg Patologisvar på sundhed.dk

Sundhedsjournalen kan tilgås via knapadgang i eget fagsystem

1) Login på Sundhedsjournalen via eget system



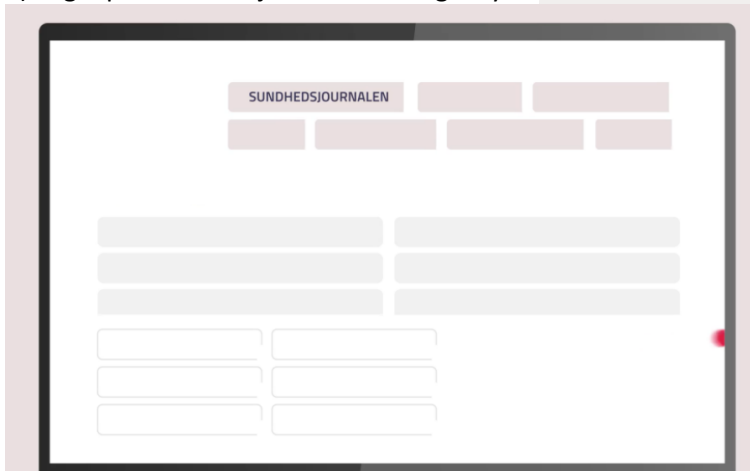

2) Vælg **Laboratoriesvar**

3) Vælg **Patologi** i drop down menu

4) Klik **Søg** for at få vist Patologisvar i skemavisning (fanen Skema) eller

5) Klik **Vis alle svar** for at se alle patientens patologisvar i listevisning

Vis laboratoriesvar for: Nancy Ann Test Berggren (CPR: 251248-9996)

Dato fra: 01.01.1950 Dato til: 02.06.2025 Laboratorieområde: Patologi Søg

Vis filtre

Fandt 169 rekvisitioner i perioden

Dato Skema

	Enhed	21.05 10:34	07.05 13:05	01.04 08:30	01.04 00:00	25.03 11:15	25.03 11:08	21.03 13:00	17.03 00:00	17.03 00:00
Patologi Vis alle svar		PATO R	PATO	PATO R	PATO	PATO R	PATO R	PATO	PATO	PAT

Udskriv alt Symbolforklaring Vælg udskrift Grafvisning Send til eget journalsystem

Listevisning (fanen Dato)

6) Klik på pilen for at folde svaret ud

7) Klik på Detaljer for at få yderligere oplysninger om svaret

Overblik

Journaler

Laboratoriesvar

Billedbeskrivelser

Aftaler

Vaccinationer

FMK

Stamkort

Diagnoser

Bagom-nummer

Planer

PRO og Målinger

Faglige links

Fie Pedersen

Logget på

02-06-2025 14:35:19

sundhed.dk
SUNDHEDSJOURNALEN

Vis laboratoriesvar for: Nancy Ann Test Berggren (CPR: 251248-9996)

Dato fra

01.01.1950

Dato til

02.06.2025

Laboratorieområde

Patologi

Søg

Vis filtre

Dato

Skema

Fandt 169 rekvisitioner i perioden

Dato	Tid	Rekvisition	Lab.områder
21.05.2025	kl. 10:34	Rekvirent: Aarhus Universitetshospital	Patologi
07.05.2025	kl. 13:05	Rekvirent: Sydvestjysk Sygehus	Patologi
01.04.2025	kl. 08:30	Rekvirent: Sydvestjysk Sygehus	Patologi
01.04.2025	kl. 00:00	Rekvirent: Sydvestjysk Sygehus	Patologi
25.03.2025	kl. 11:15	Rekvirent: Sydvestjysk Sygehus	Patologi
25.03.2025	kl. 11:08	Rekvirent: Sydvestjysk Sygehus	Patologi
21.03.2025	kl. 13:00	Rekvirent: Sygehus Sønderjylland	Patologi
Diagnose			
[1]: Topografi kan ikke anvendes - morfologiakse ikke anvendelig- nålebiopsi, grov nål			
Materiale			
[1]: Mammagrov nål, højre			
Konklusion			
17.03.2025	kl. 00:00	Rekvirent: Vejle Sygehus	Patologi

6

7

Detaljer